

Blickdiagnosen aus der Dermatologiepraxis

Wie lautet Ihre Diagnose?

In diesem Fotoquiz präsentiert Dr. Marguerite Krasovec Rahmann 4 Fotos aus ihrer Dermatologiepraxis in Schlieren (ZH). Wählen Sie von jeweils 3 Diagnosevorschlägen die passende Diagnose aus! Zur Überprüfung finden Sie die richtigen Lösungen am Schluss (Kasten im «Kopfstand»).



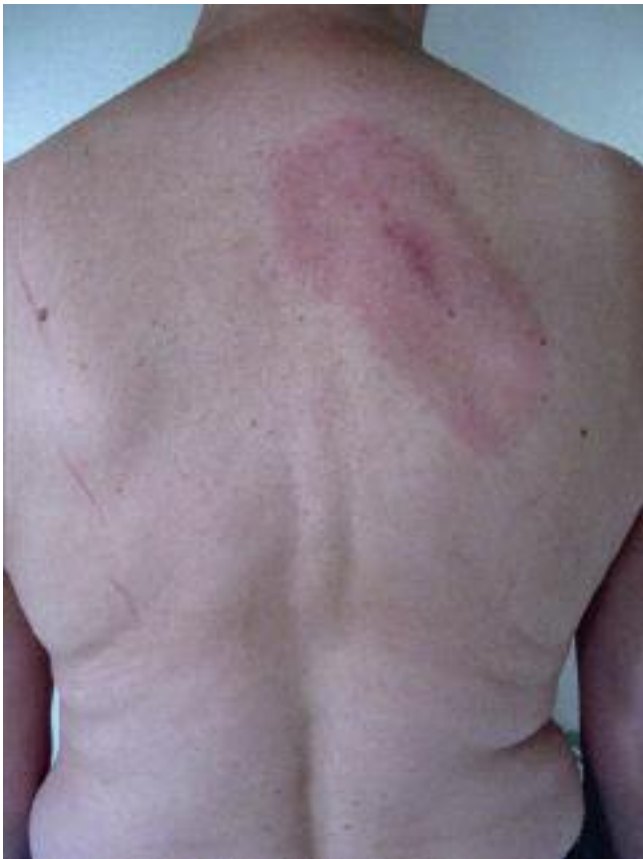

Abbildung 1:
Wählen Sie den passenden Lösungsvorschlag aus:

- a) Erysipel
- b) Erythema chronicum migrans
- c) Erythema gyratum repens



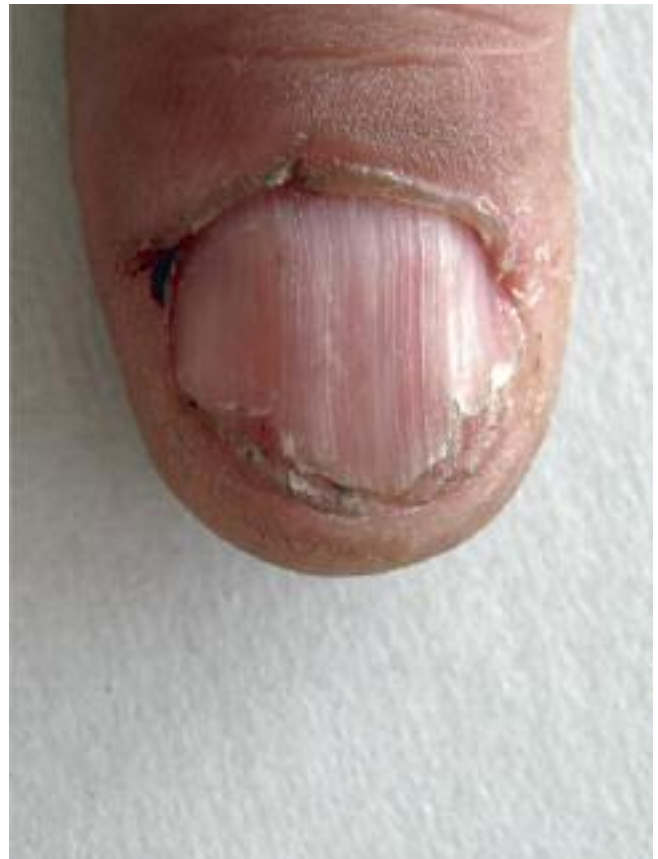

Abbildung 2:
Wählen Sie den passenden Lösungsvorschlag aus:

- a) Psoriasis
- b) Lichen ruber
- c) Dyskeratosis follicularis



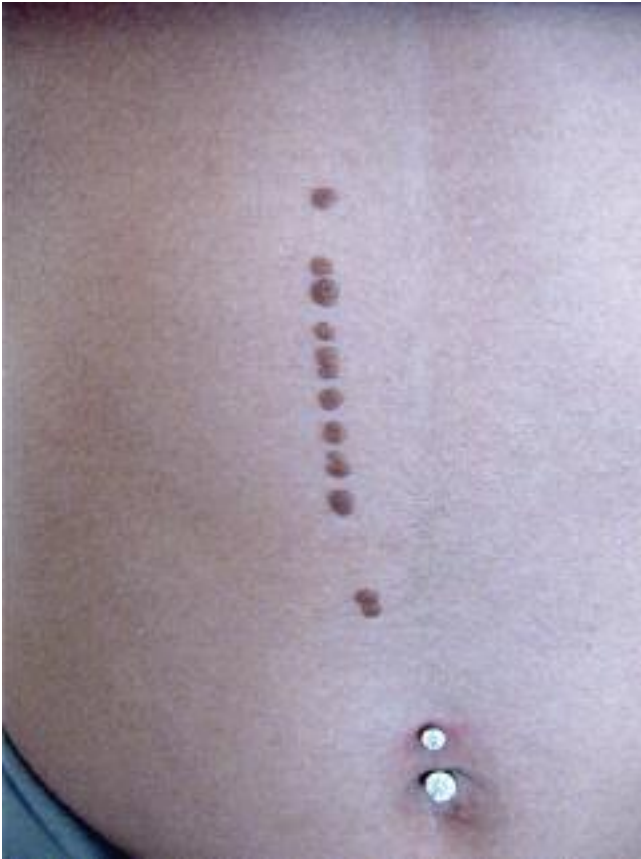

Abbildung 3:
Wählen Sie den passenden Lösungsvorschlag aus:

- a) Epidermaler Nävus
- b) Warzen
- c) Lineäre Porokeratose Mibelli



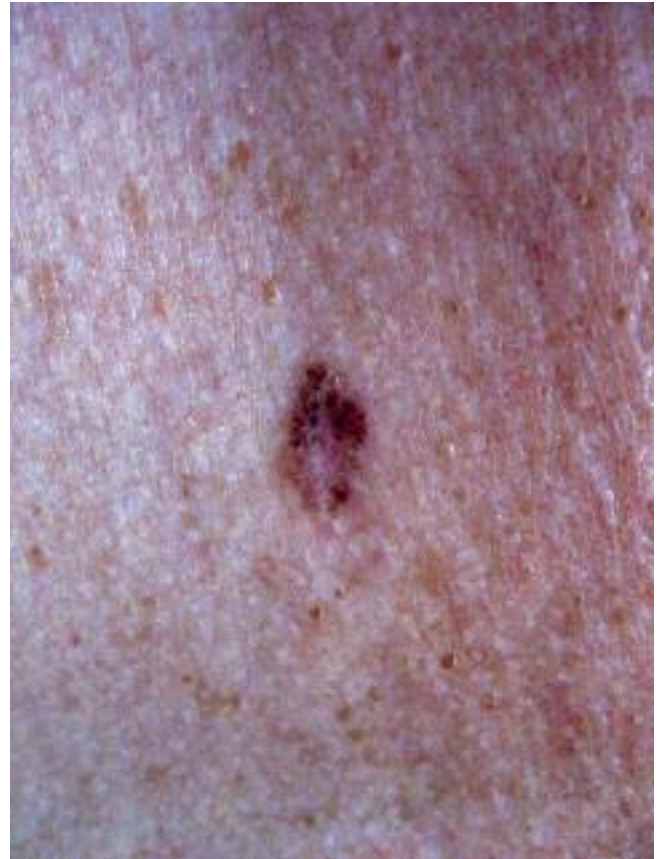

Abbildung 4:
Wählen Sie den passenden Lösungsvorschlag aus:

- a) Pigmentiertes Basalzellkarzinom
- b) Pigmentierter Nävus
- c) Amelanotisches Melanom

Lösungen

Kasten im Kopfstand:

Lösung zu Abbildung 1: **Richtig ist b.**
Das Erythema chronicum migrans als Primäraffekt einer Lyme-Borreliose zeigt sich als scharf begrenztes, randbetontes Erythem.

Lösung zu Abbildung 2: **Richtig ist c.**
Bei der Dyskeratosis follicularis (M. Darier) sind am Nagel longitudinal ausgerichtete, weisse Streifen zu finden, die proximal über die Lunula hinweg verlaufen. Am freien Nagelrand entsteht eine V-förmige, subunguale Hyperkeratose.

Lösung zu Abbildung 3: **Richtig ist a.**
Mit diesem epidermalen Nävus kam ein 16-jähriges Mädchen in die Praxis. Es handelt sich um einzeln stehende, linear angeordnete, papillomatöse Gebilde mit leicht keratotischer Oberfläche.

Lösung zu Abbildung 4: **Richtig ist a.**
Dieses pigmentierte Basalzellkarzinom zeigt sich als leicht erhabene, längliche Papel mit Melaninpigmentgranula in der Peripherie.