

# Blickdiagnosen aus der dermatologischen Praxis

Wie lautet Ihre Diagnose?

Im Fotoquiz werden 4 Fotos von Fällen aus der dermatologischen Praxis präsentiert. Wählen Sie von jeweils 3 Diagnosevorschlägen die passende Diagnose aus! Zur Überprüfung finden Sie danach die richtigen Lösungen im *Kasten* unten auf dieser Seite.

Das Fotoquiz wurde von Dr. med. Marguerite Krasovec Rahmann, Schlieren, aufgrund von Fotos aus ihrer dermatologischen Praxis zusammengestellt.



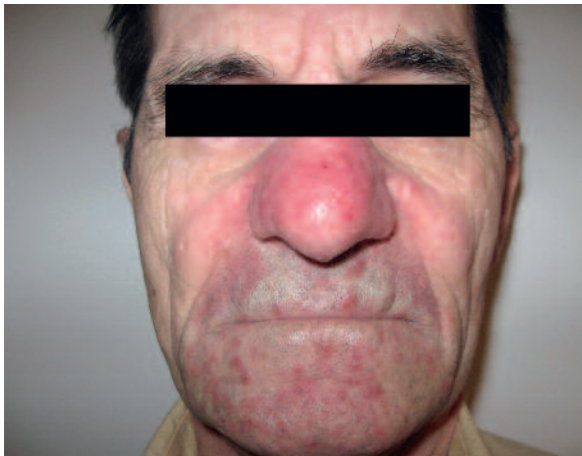

*Abbildung 1:*

Wählen Sie den passenden Lösungsvorschlag aus:  
a) Acne vulgaris; b) Rosazea; c) Lupus erythematoses



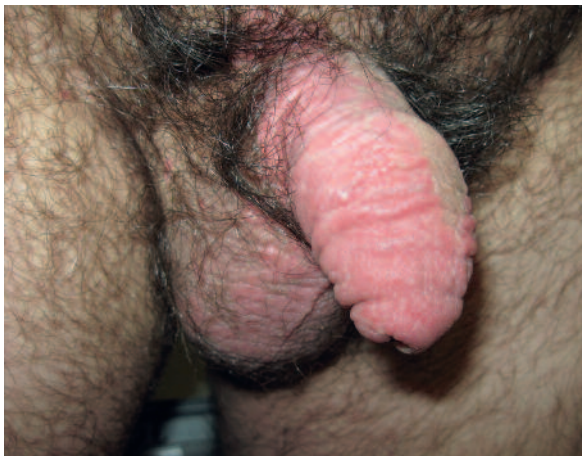

*Abbildung 2:*

Wählen Sie den passenden Lösungsvorschlag aus:  
a) Ekzem; b) Erythroplasie Queyrat; c) Psoriasis



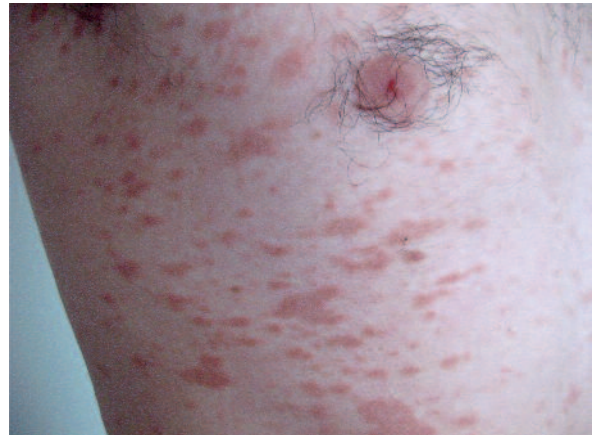

*Abbildung 3:*

Wählen Sie den passenden Lösungsvorschlag aus:  
a) Pityriasis rosea; b) Psoriasis guttata; c) Parapsoriasis en petites plaques



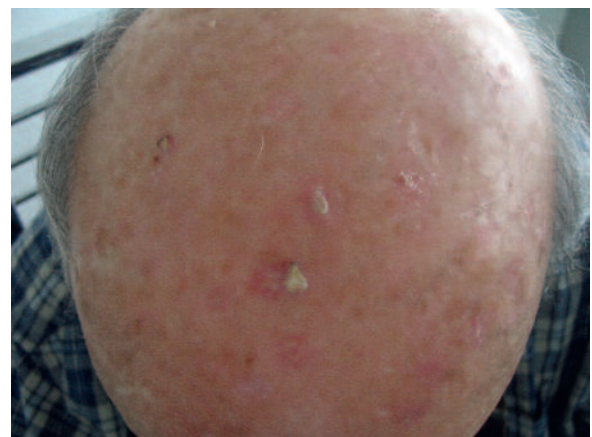

*Abbildung 4:*

Wählen Sie den passenden Lösungsvorschlag aus:  
a) Basaliome; b) Verrucae vulgares; c) aktinische Keratosen

Lösung zu Abbildung 1: Richtig ist b. Es handelt sich um eine Rosazea papulo-pustulosa. Bemerkung: Zentrofazialer Befall mit Erythem, Teleangiektasien, Papeln und Pusteln.  
Lösung zu Abbildung 2: Richtig ist c. Es handelt sich um eine Psoriasis am Genitale. Bemerkung: Fehlende Schuppung am Genitale, für Psoriasis charakteristische scharfe Begrenzung. Lösung zu Abbildung 3: Richtig ist a. Es handelt sich um eine Pityriasis rosea Gibert. Bemerkung: Rumpfbetontes Exanthem mit orange-roten, ovalen, schuppigen Makulae und Papeln entlang den Körperlinien.  
Lösung zu Abbildung 4: Richtig ist c. Es handelt sich um aktinische Keratosen in verschiedenen Stadien, vorwiegend vom hyperkeratotischen Typ.